ANEURISMA CAROTIDE EXTRACRANICA

Paziente di sesso femminile di anni 45. Ischemia cerebrale acuta nel territorio carotideo di sinistra. Sottoposta ad esame angiografico le veniva riscontrata la presenza di un voluminoso aneurisma parzialmente trombizzato della carotide interna extracranica.

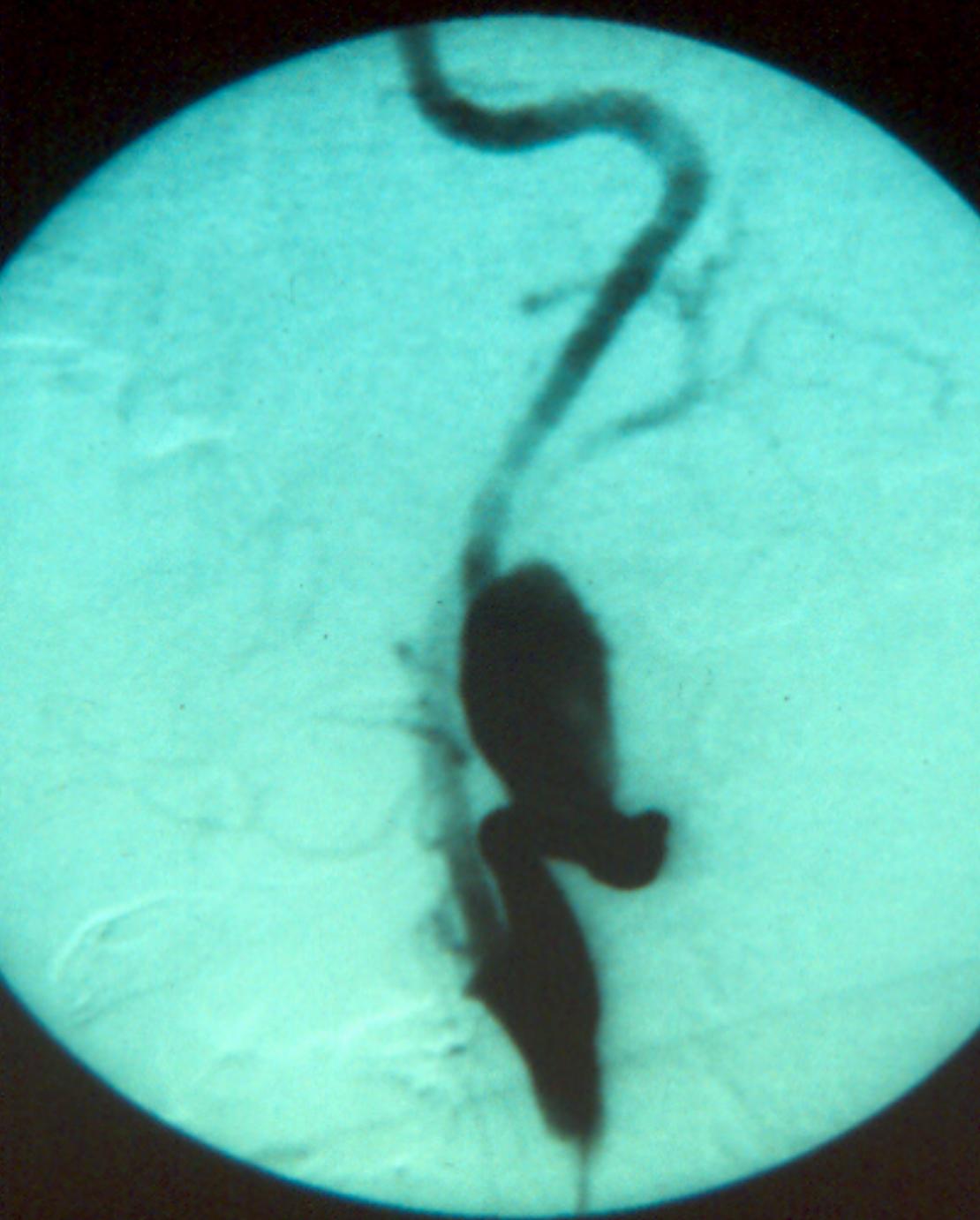

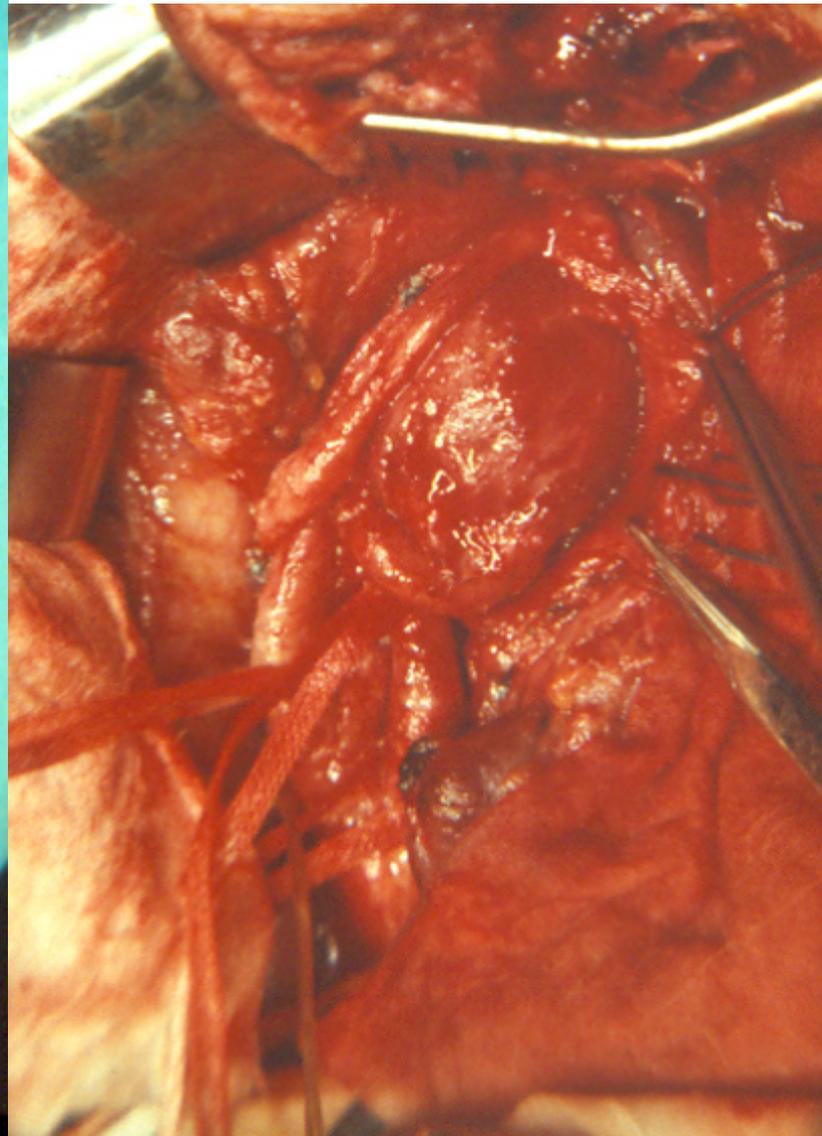

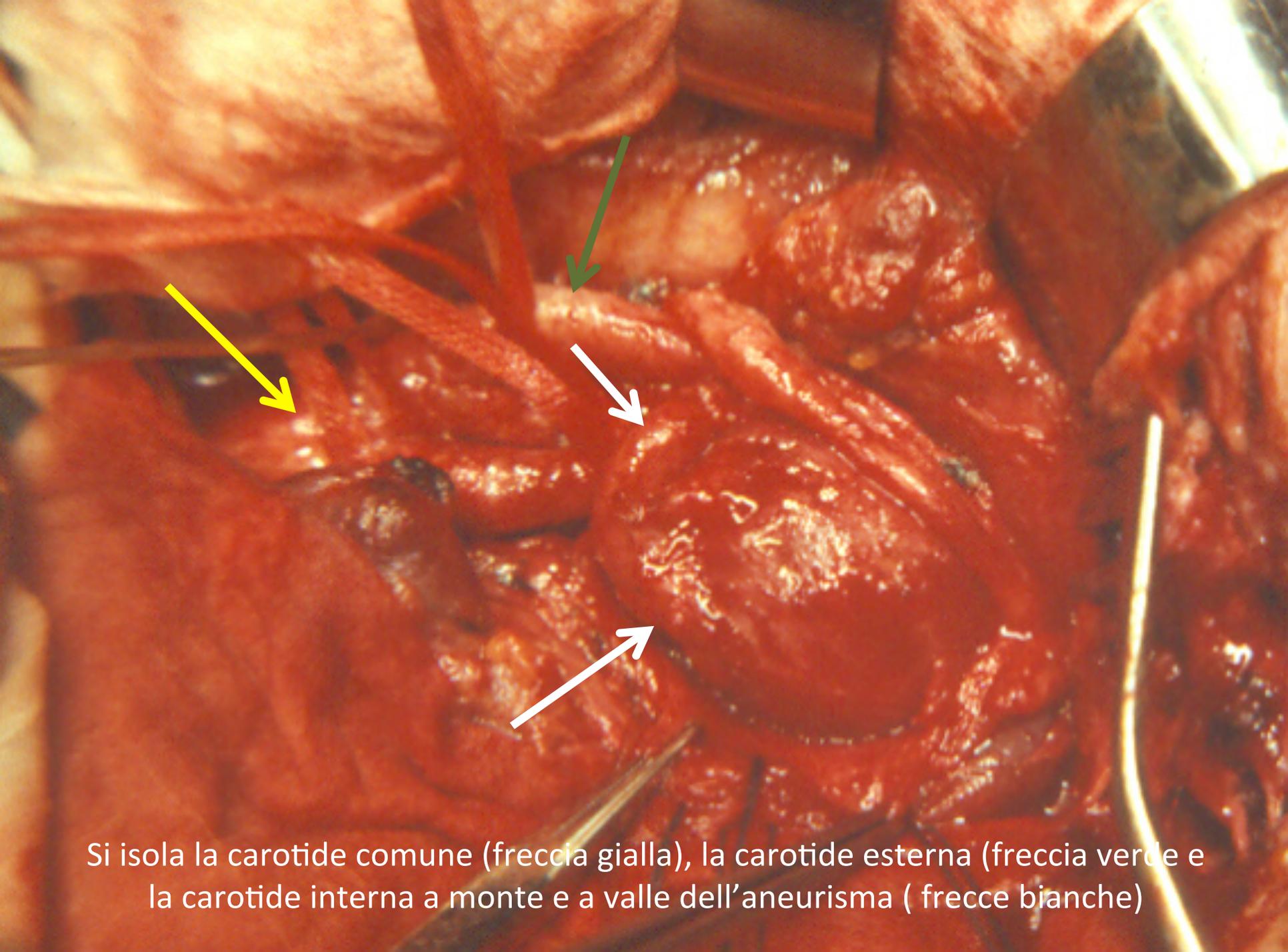

Si isola la carotide comune (freccia gialla), la carotide esterna (freccia verde e la carotide interna a monte e a valle dell'aneurisma (frecce bianche)



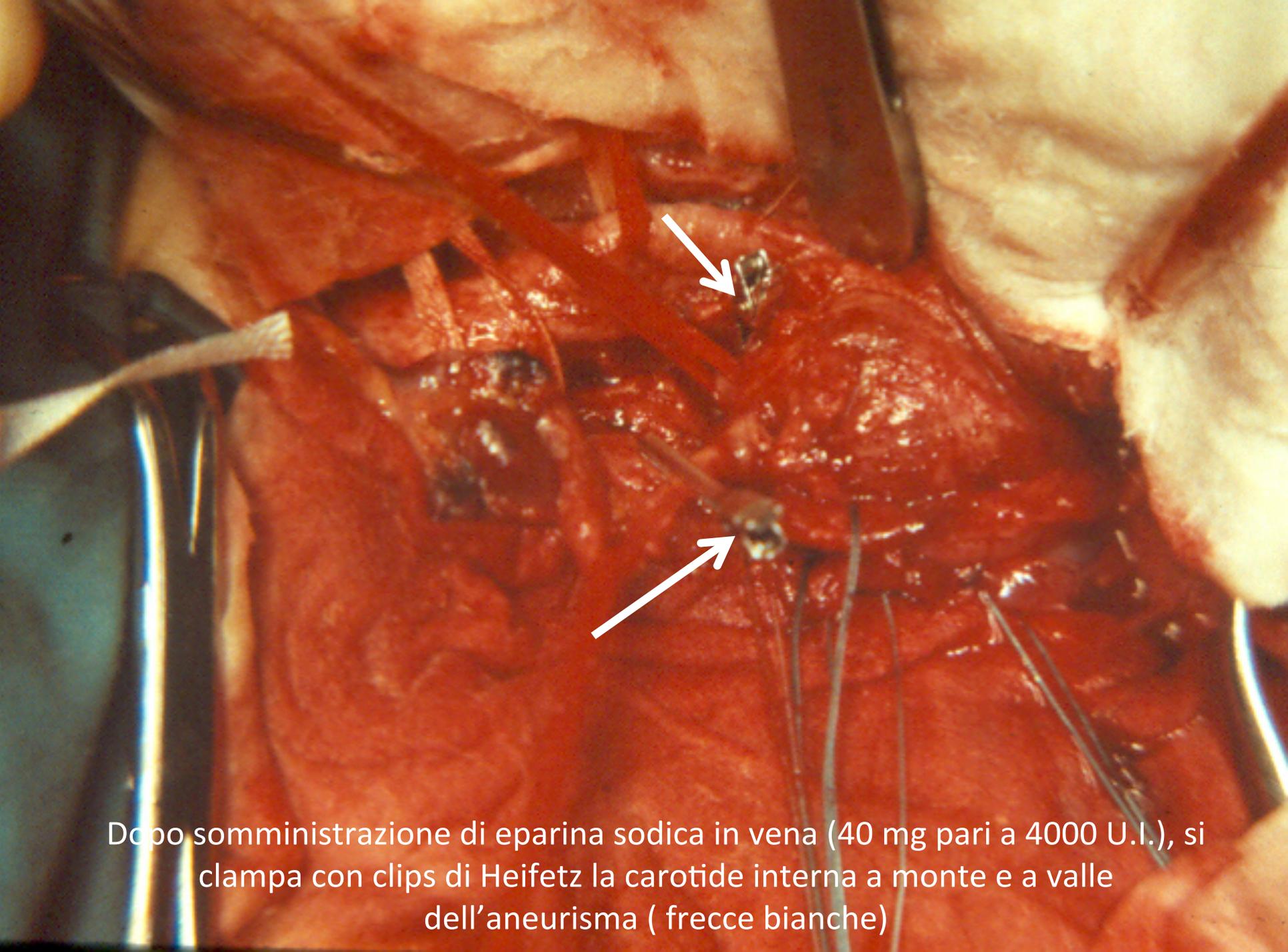

Dopo somministrazione di eparina sodica in vena (40 mg pari a 4000 U.I.), si clampa con clips di Heifetz la carotide interna a monte e a valle dell'aneurisma (frecce bianche)



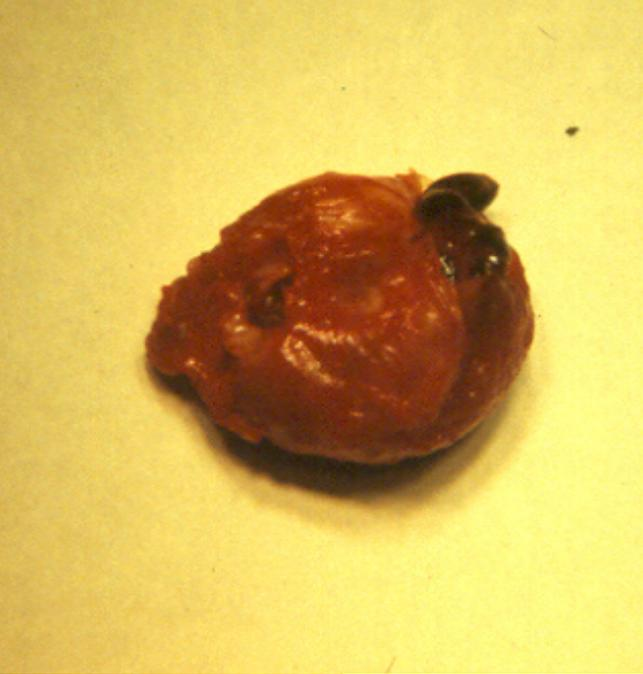

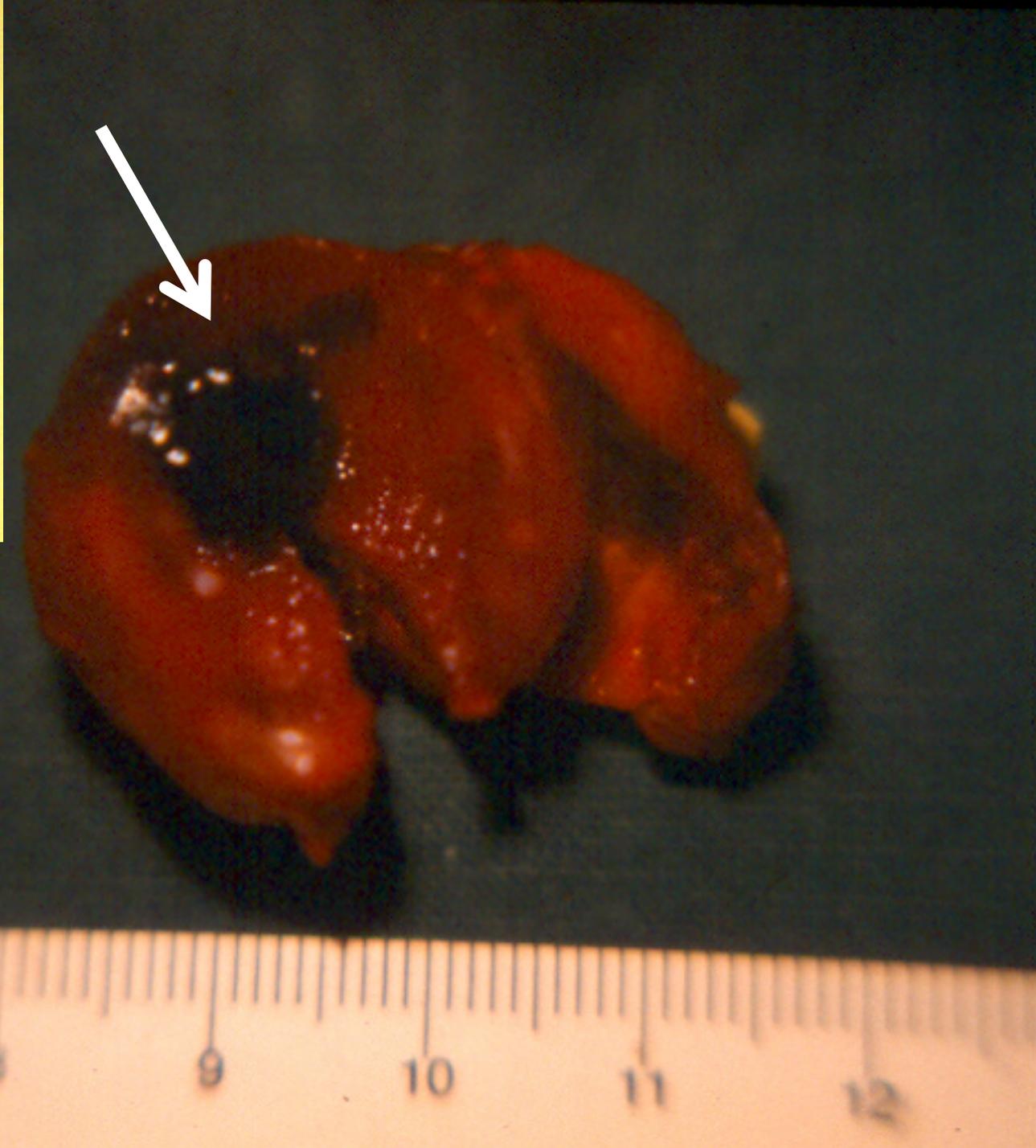

L'aneurisma
rimosso
presenta un
diametro di
circa 3 cm. Alla
sua apertura si
evidenzia un
grosso trombo
nel suo lume
(freccia)



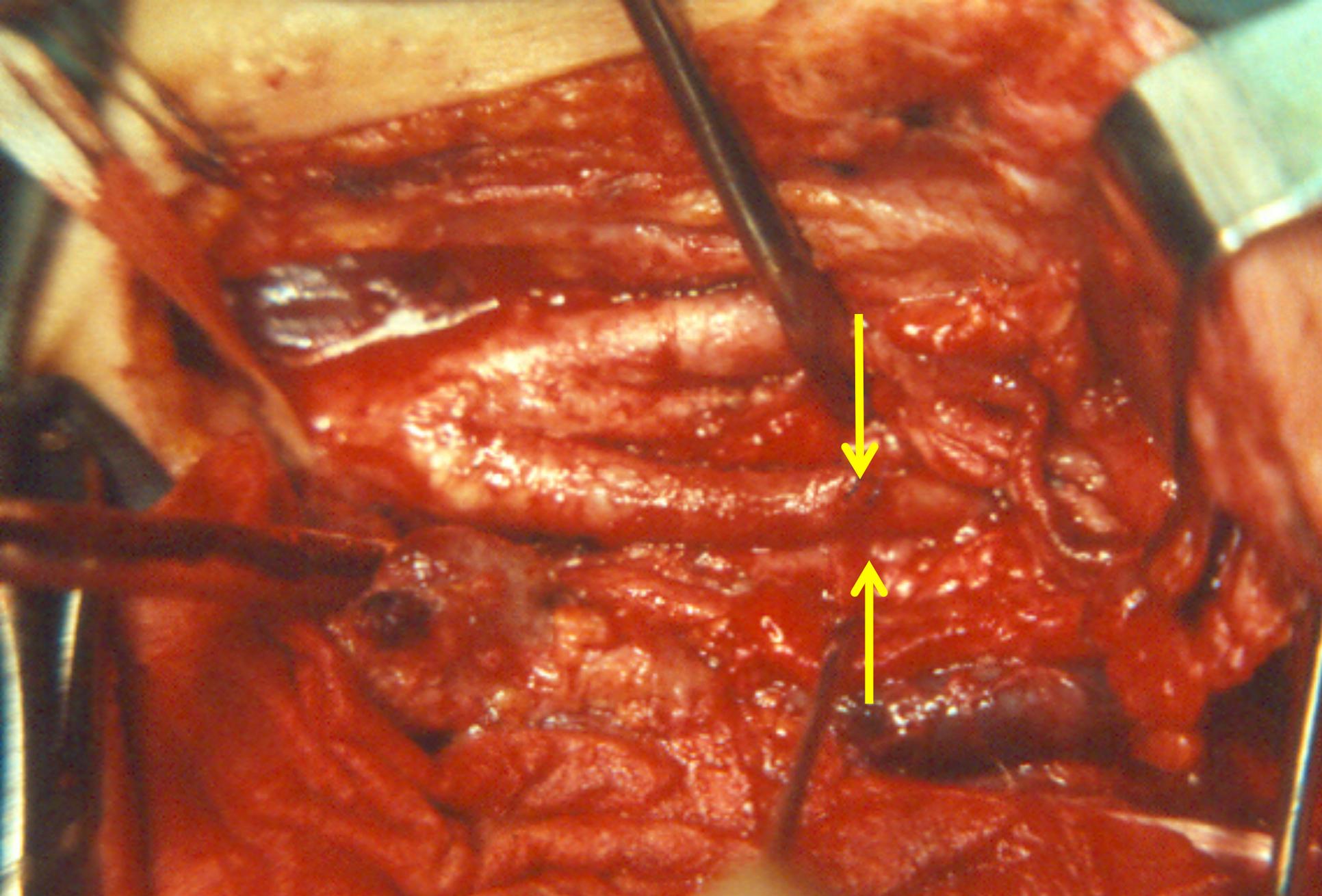

Dopo l'asportazione dell'aneurisma i due monconi della carotide interna sono stati anastomizzati con sutura termino – terminale a punti staccati in monofilamento 6/0 (freccia)